



HAIGUSLUGU HÕLJUMID

Inger Noor

PILK SILMALE 2019

52 AASTANE MEESPATSIENT PÖÖRDUMINE PEREARSTILE

- Kaebus: vasaku silma ees ujuvad
täpid, hallikad laigud, ussid
- Millal tekkisid? **4 päeva tagasi**
Pariisi reisil
- Kas silma liigutamisega ujuvad kaasa?
Jah!
- Tõenäoliselt **klaaskeha hõljumid**



SILMA ANATOOMIA





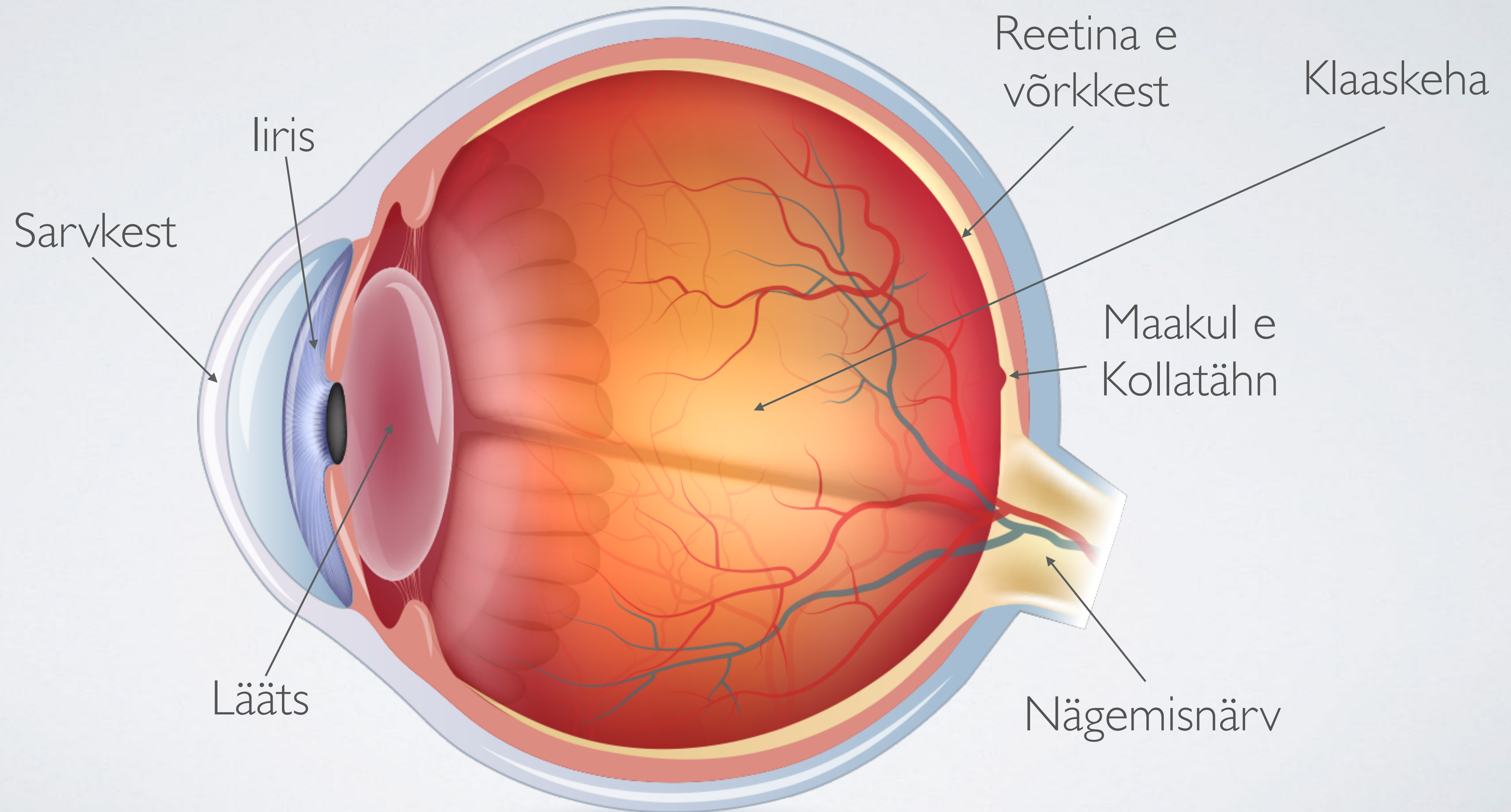

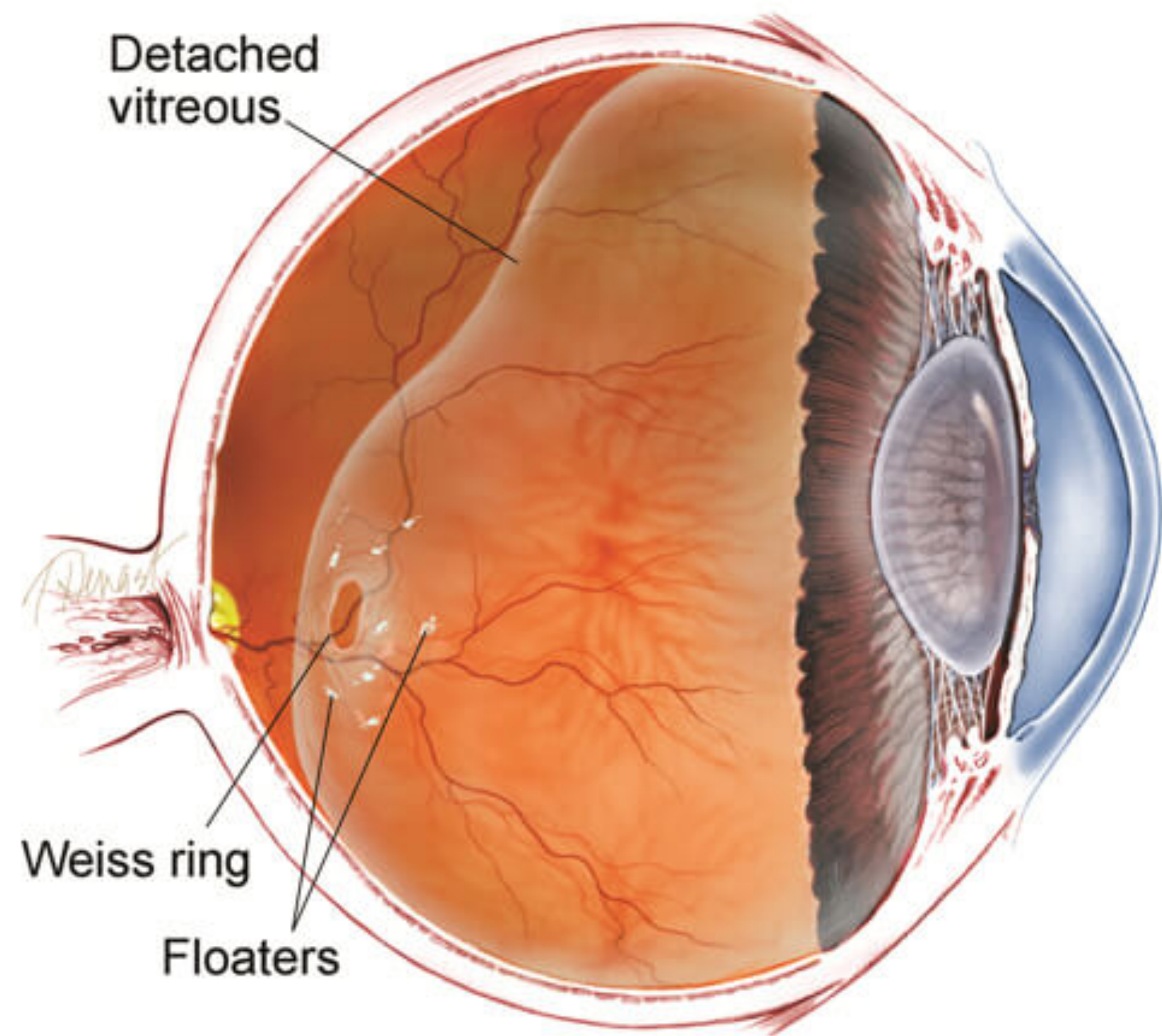

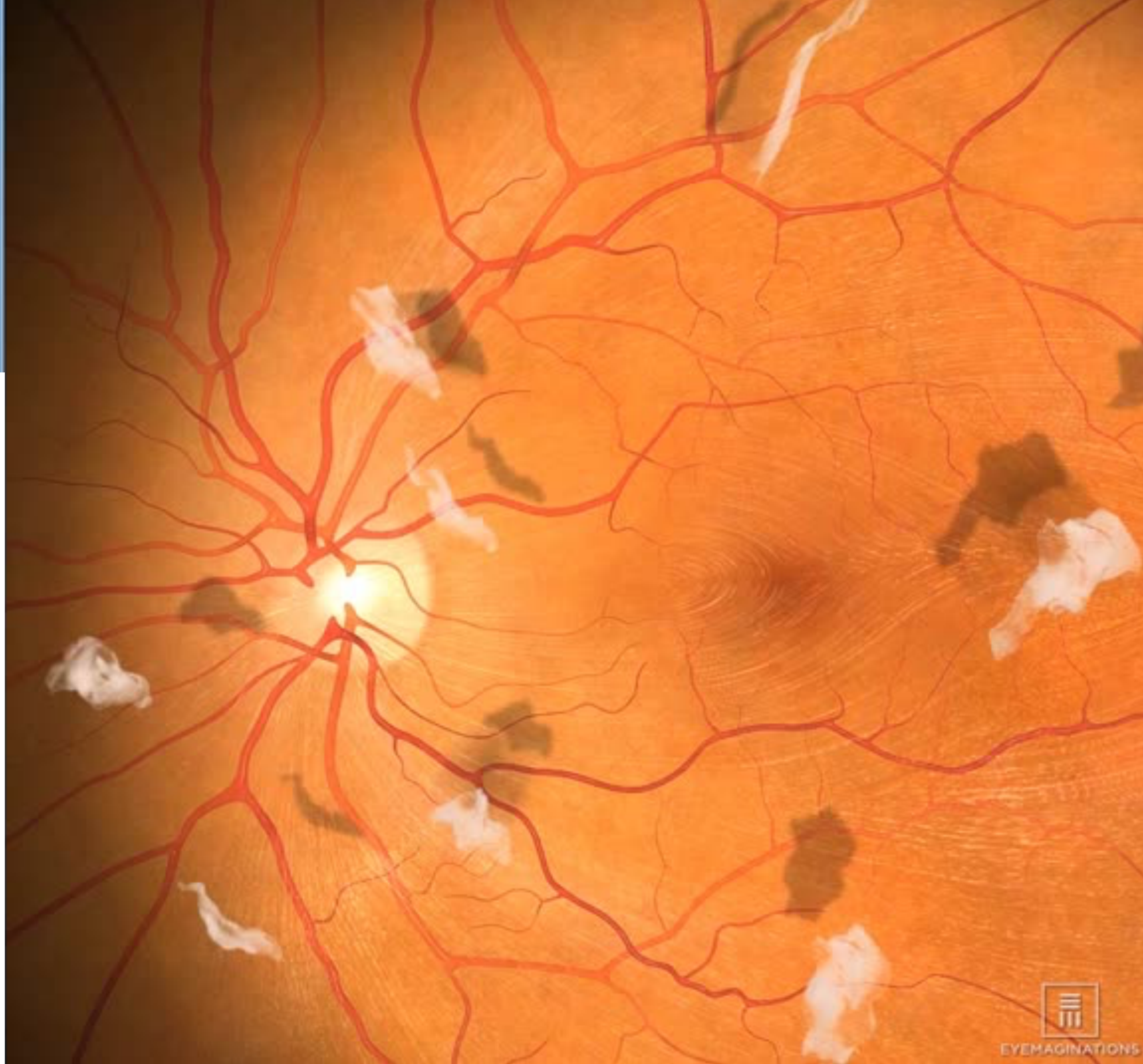

KÜSIMUSED OHUSÜMPTOMITE KOHTA

- Kas miinuspilli kandja? **Jah, -4D prillid**
- Kas on esinenud ka sähvatusi? **Jah!**
- Kas silma ette oleks tekkinud justkui nagu must kardin? **Ei**
- Kaasuvalt võib olla **võrkkesta rebend** – suunamine silmahaiguste valvetuppa



VALVE SILMAARST

- Visus: OS -4,0 Dsph = 1,0
- Fundus laiendusega: klaaskeha hõljumid ja ülatemporaalsel klappruptuur
- Silmapõhja laserkoagulatsioon ruptuuri ümber



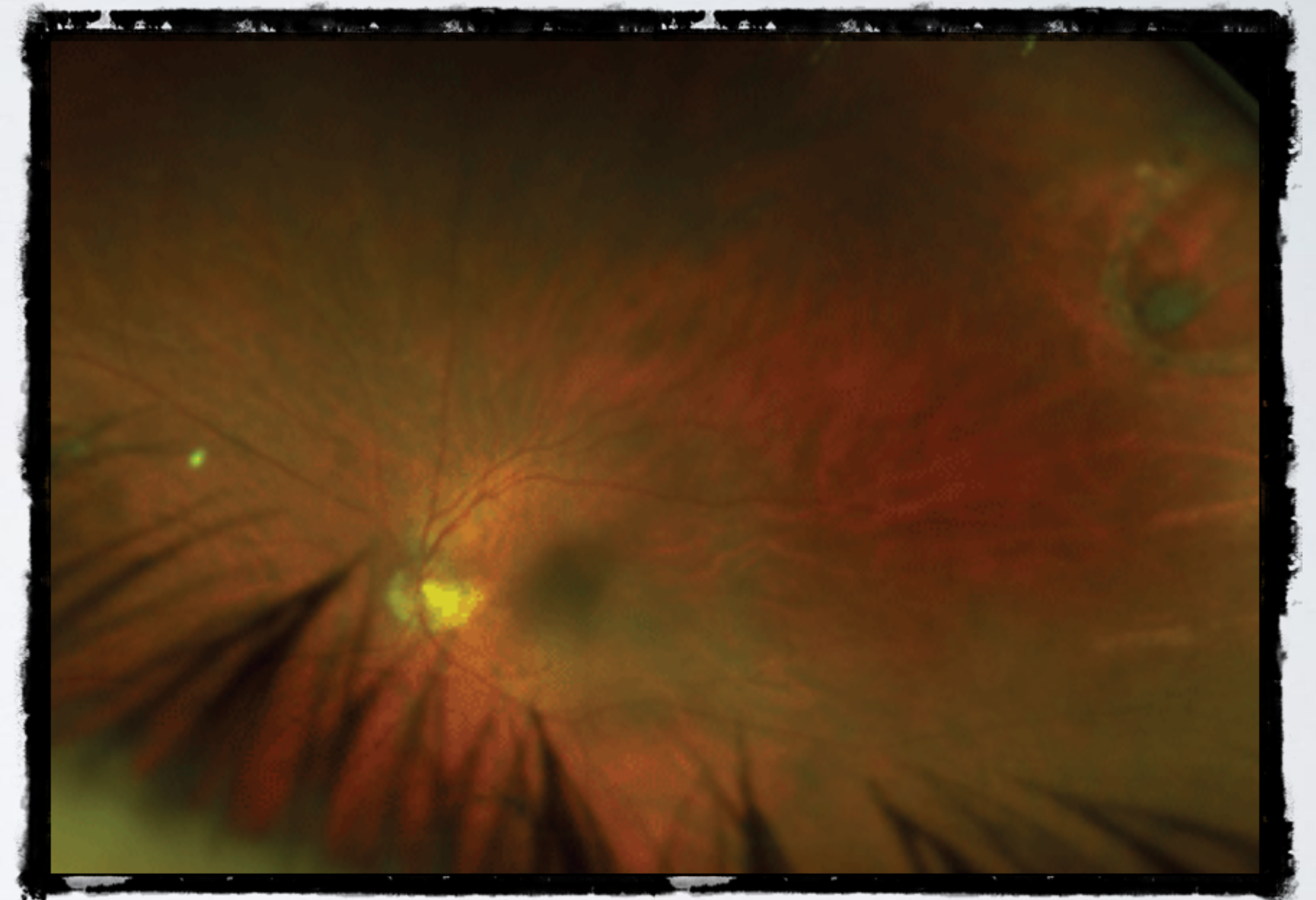

KÕNE PEREARSTILE

- Kas tohib minna järgmistel päevadel peale ruptuuri laserit sporti tegema? **EI!**
- Laseriarmide kujunemine võtab aega 7-10 päeva
- Patsiendil on ülejäämine päev maraton ja läheb ikkagi





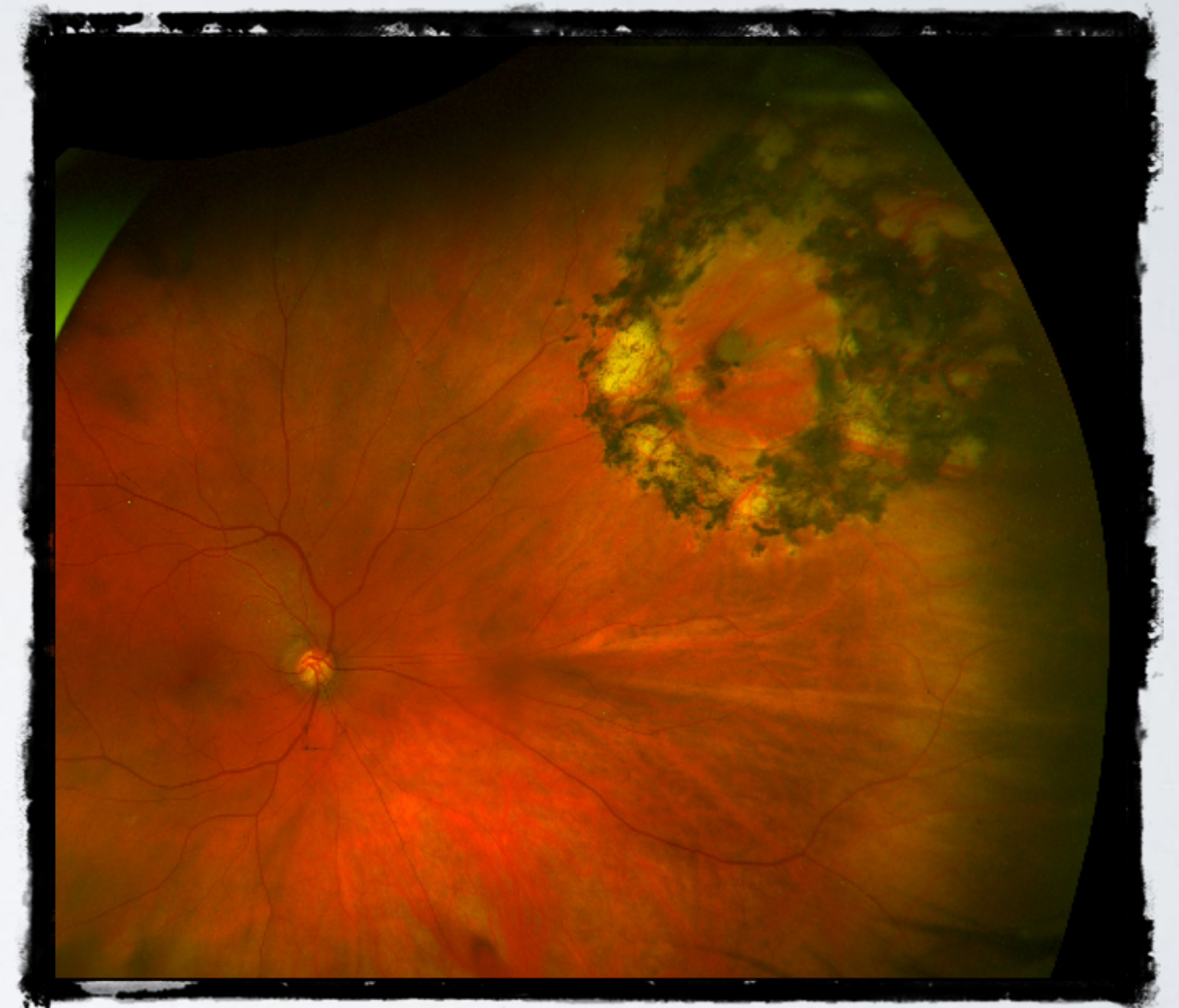

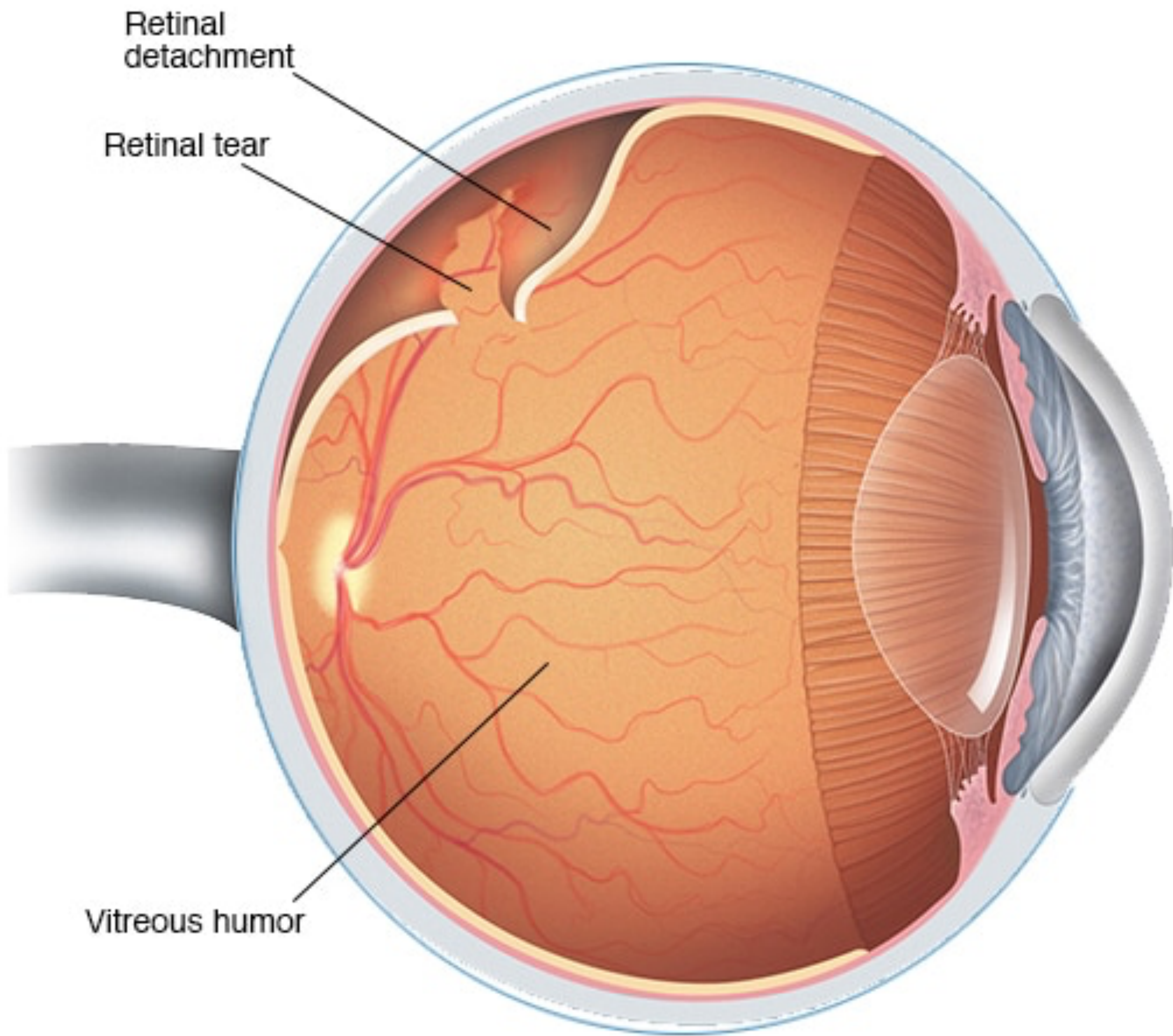

VALVE SILMAARST

- Visus OS= 0,1 ek
- Reetina irdumine ülatemporaalsel
- Vajalik operatsioon



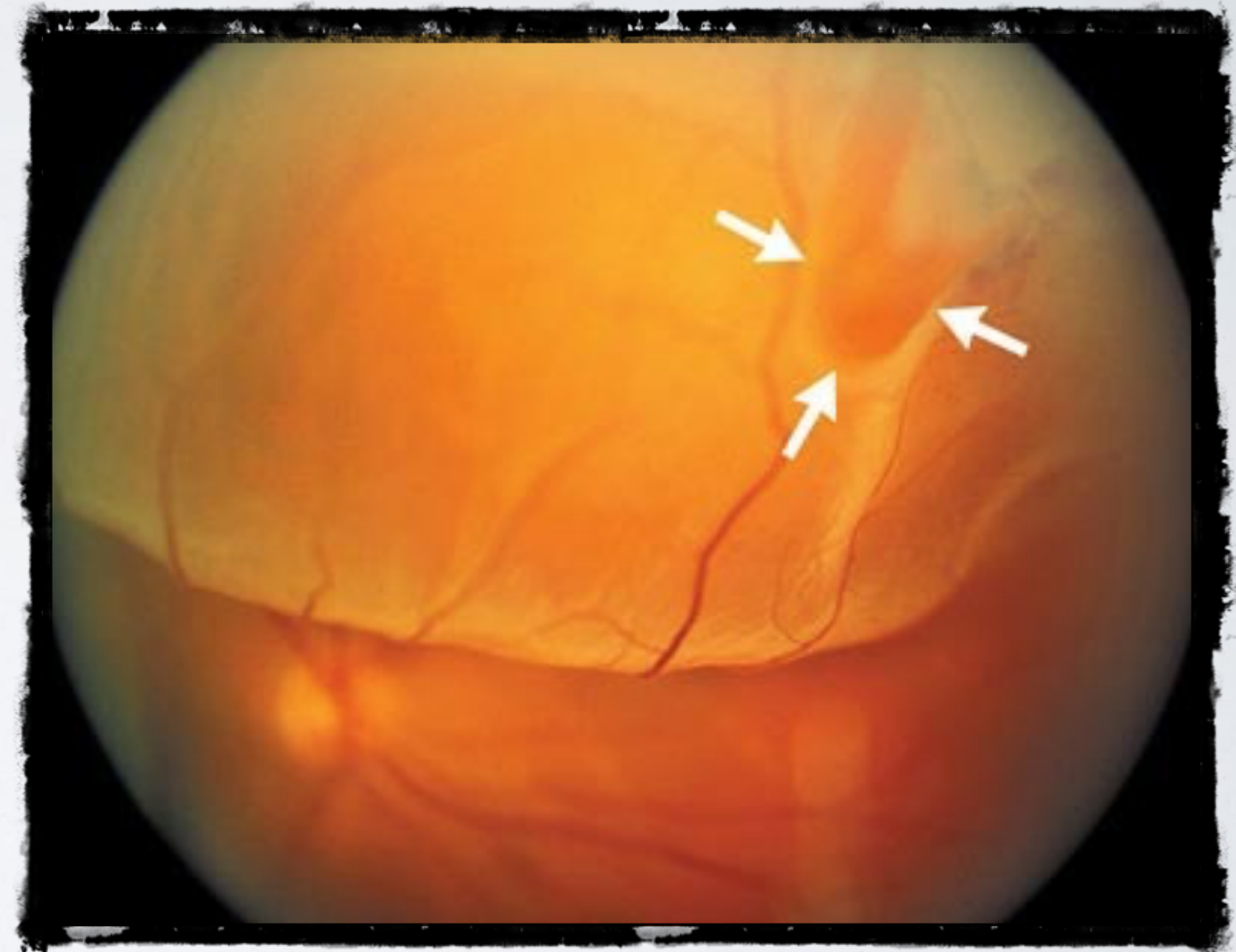

VITREKTOOMIA

- 10 päeva operatsiooni järgselt ei tohi minna lennukiga lendama (silma sees paisuv gaas)
- Füüsilise koormuse piirang 2-4 nädalat
- Postop visus:
 $OS = -2,5Dsph = 1,0$



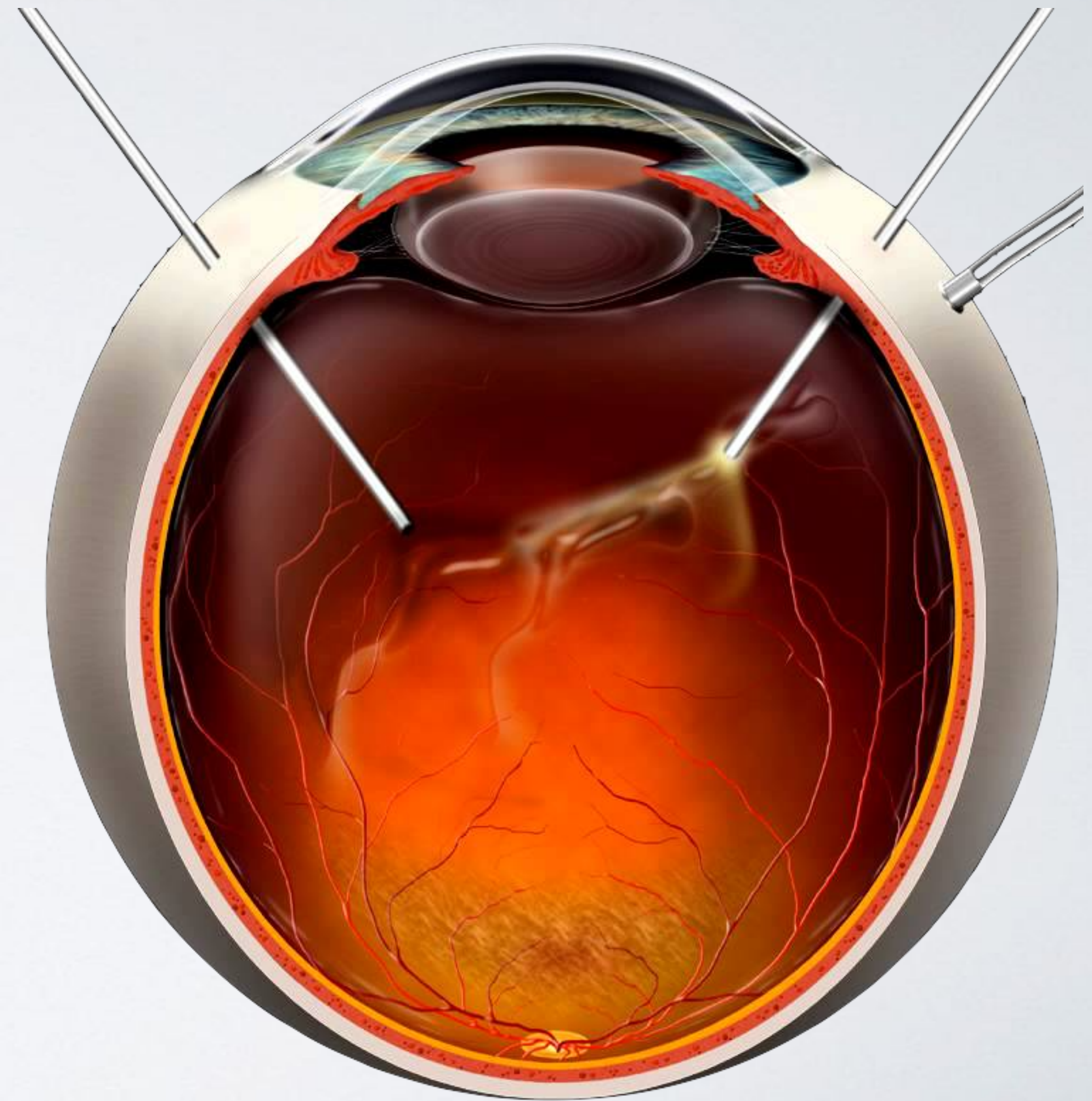

TÄNÄN KUULAMAST!